

TOOTH ANATOMY

Enamel

In hac habitasse platea dictumst. Aenean ut dignissim neque. Interdum et malesuada fames ac ante.

Dentine

Curabitur hendrerit, ipsum et fermentum varius, augue justo congue sapien, eget sitrutrum eunim tortor nec

Pulp

Aliquam quis nunc dolor. Pellentesque malesuada sem id diam vulputate facilisis. Morbi eu blandit

Gum

Proin tempor turpis lorem, et bibendum dui blandit quis. Proin sit amet libero dictum, sagittis arcu at.

Nerve

Phasellus pulvinar tristique est, ut laculis tortor blandit at. Aliquam non scelerisque felis. Cras prorta at plagins.

Jawbone

Ut vestibulum elit et diam tempor dictum. Curabitur non aditus sem sed eros accumsan ticcivictus cursus ac egelectus.

Blood vessels

Donec fringilla justo sed massa accumsan egestas. Nunc euismod erat a justo bibendum, eget lacinia metus commodo.



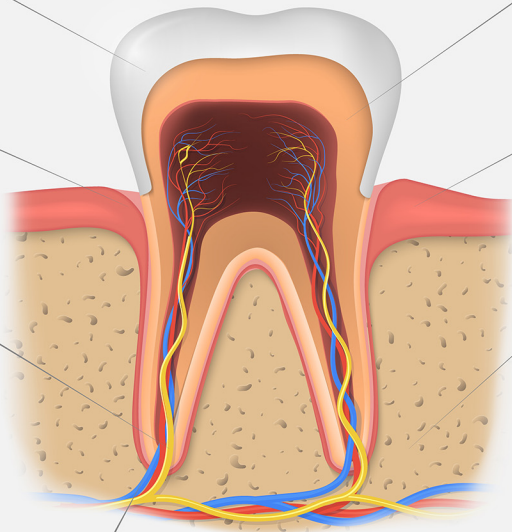

Eps10
VECTOR

